Clínica Veterinaria Universitaria Humboldt

Datos del Propietario

Identificación:	890001639-1
Nombre:	DEPARTAMENTO DEL QUINDIO 2026
Teléfono:	6067359918
Dirección:	CL 20 13 22 ED GOBERNACION

Datos del Paciente

Nombre	Especie	Raza
LUCAS DUQUE- BARCELONA QUINDIO	Canino	labrador
Edad	**Peso**	**Sexo**
10 años, 1 meses y 7 dias	25.60 KG	Macho

Historia Clínica #1191

Fecha: 2026-03-16 19:58:38

Motivo de consulta *# 224*

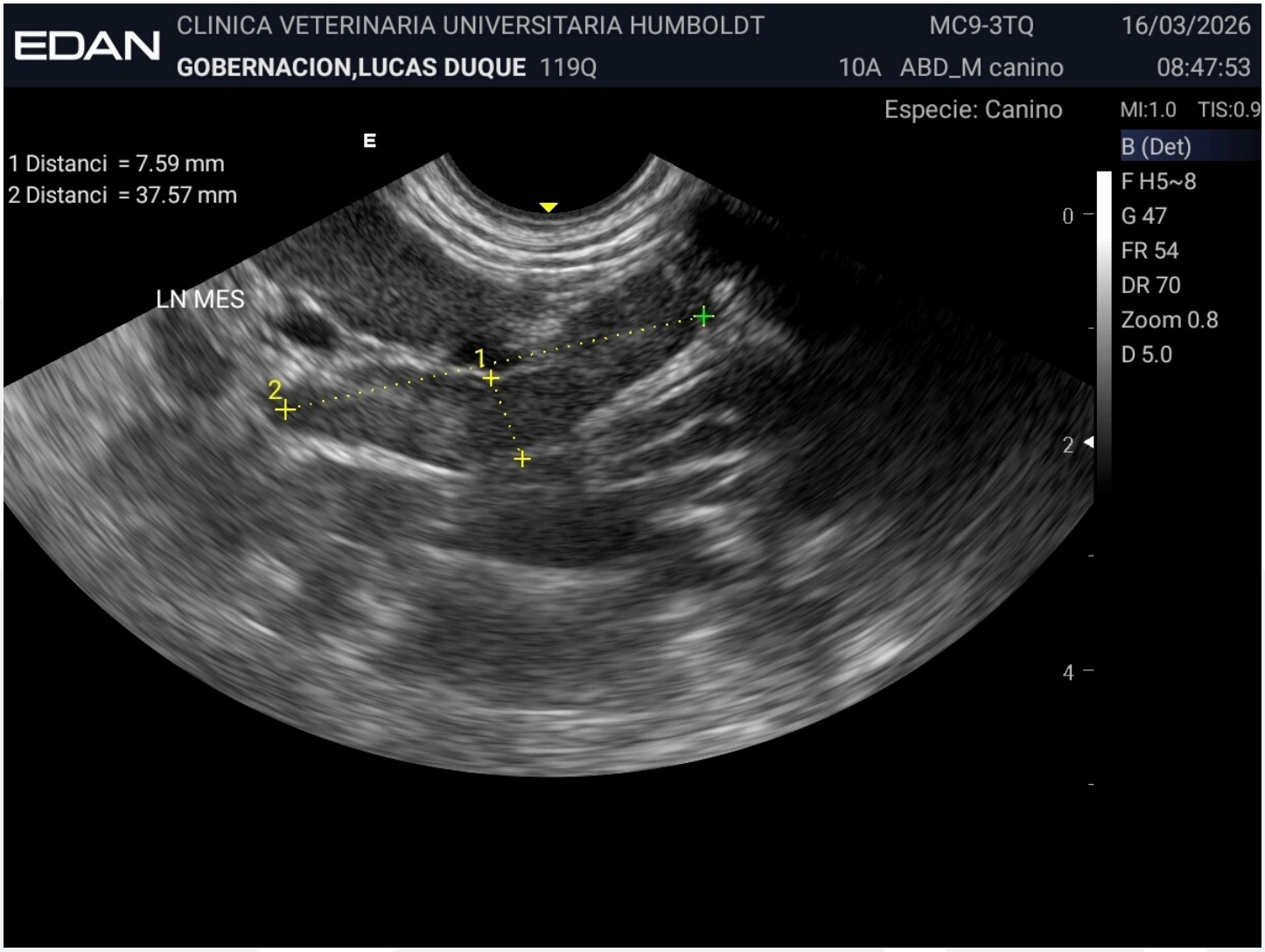
Reporte Clínico General

Esterilizado	No

Cristian Caicedo Quintero

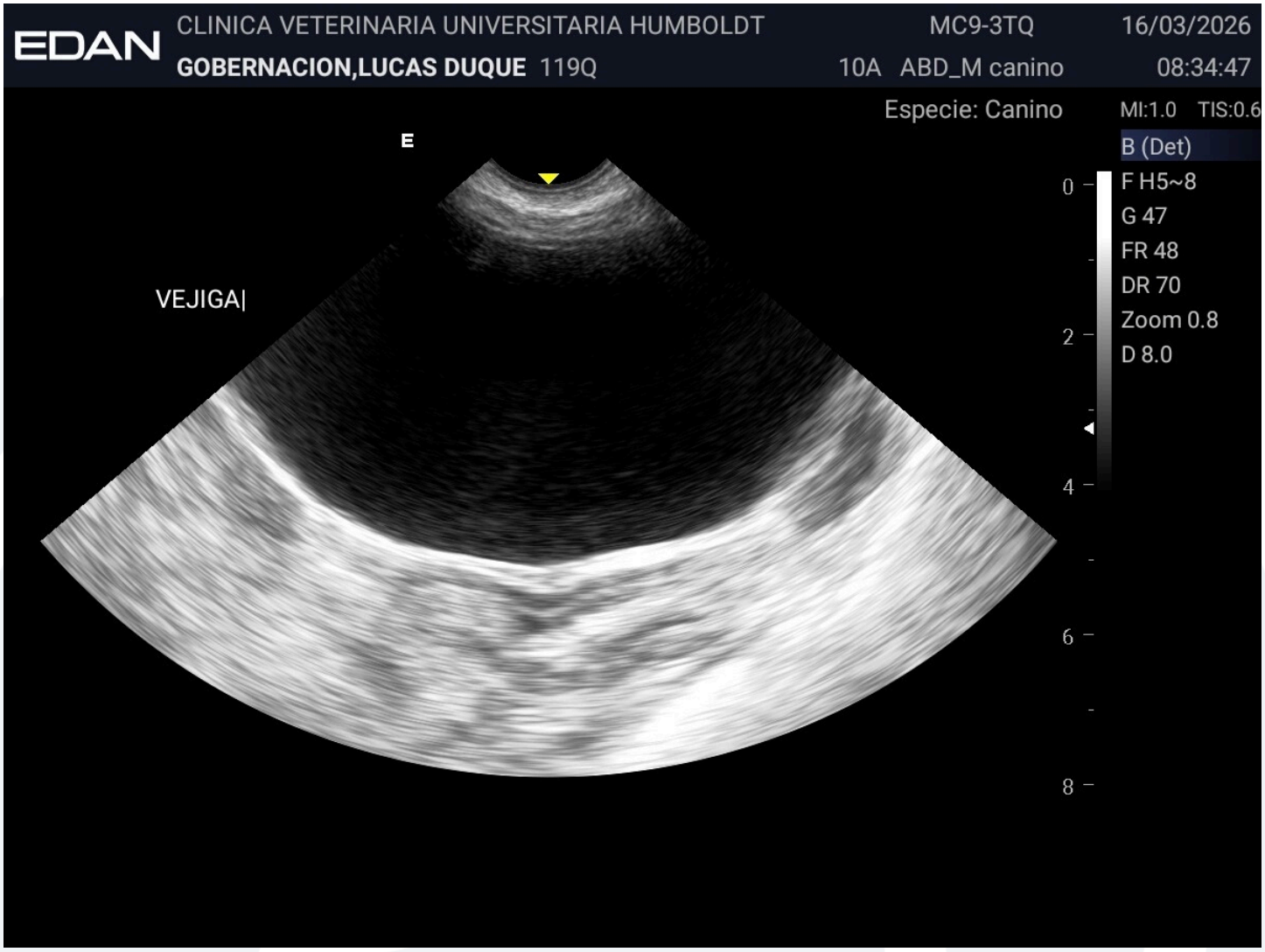
Firma del Veterinario

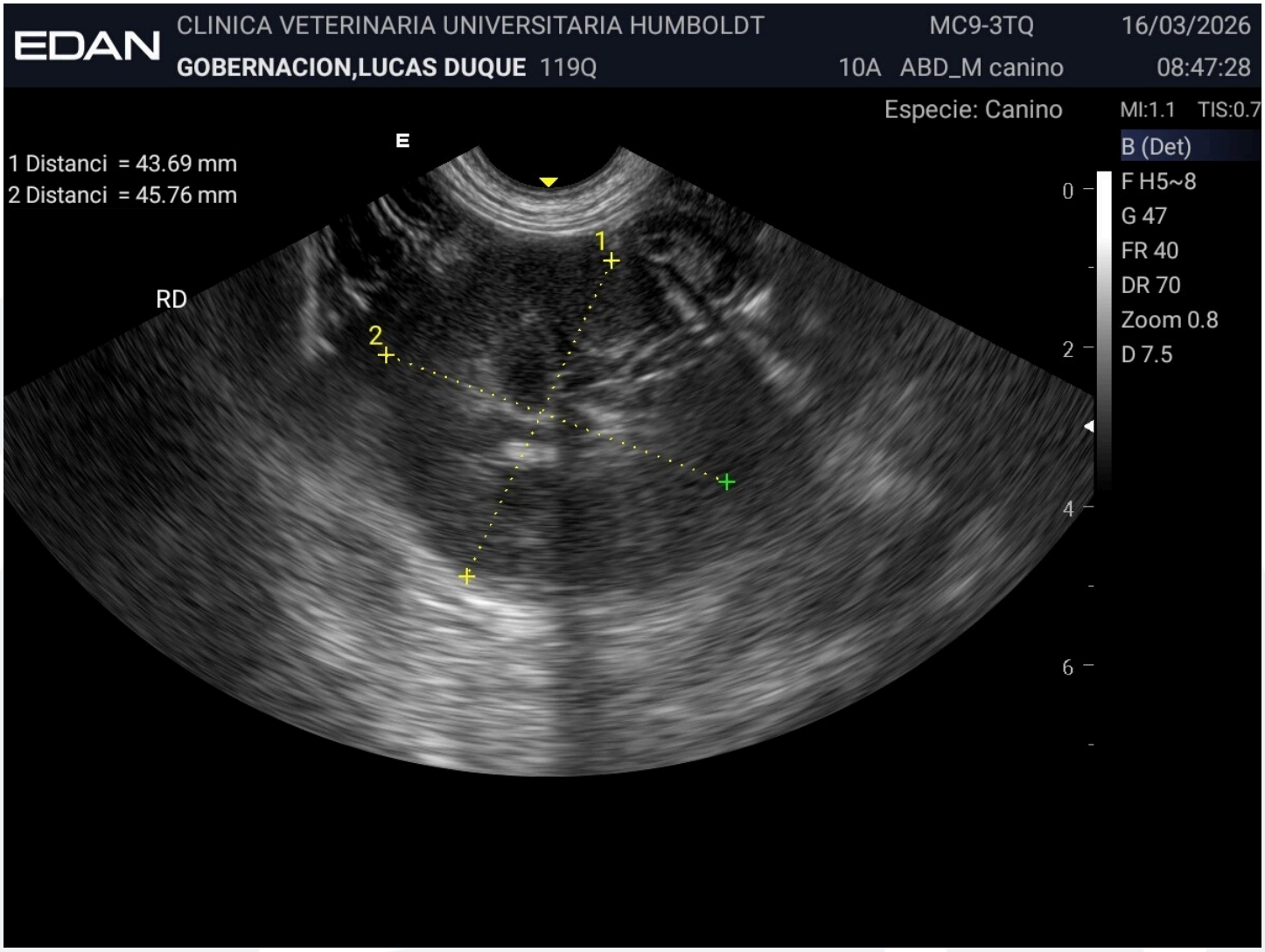
Fecha: 2026-03-16 19:58:38
Propietario: DEPARTAMENTO DEL QUINDIO 2026
Paciente: LUCAS DUQUE- BARCELONA QUINDIO
Especie: Canino
Raza: labrador
Sexo: Macho

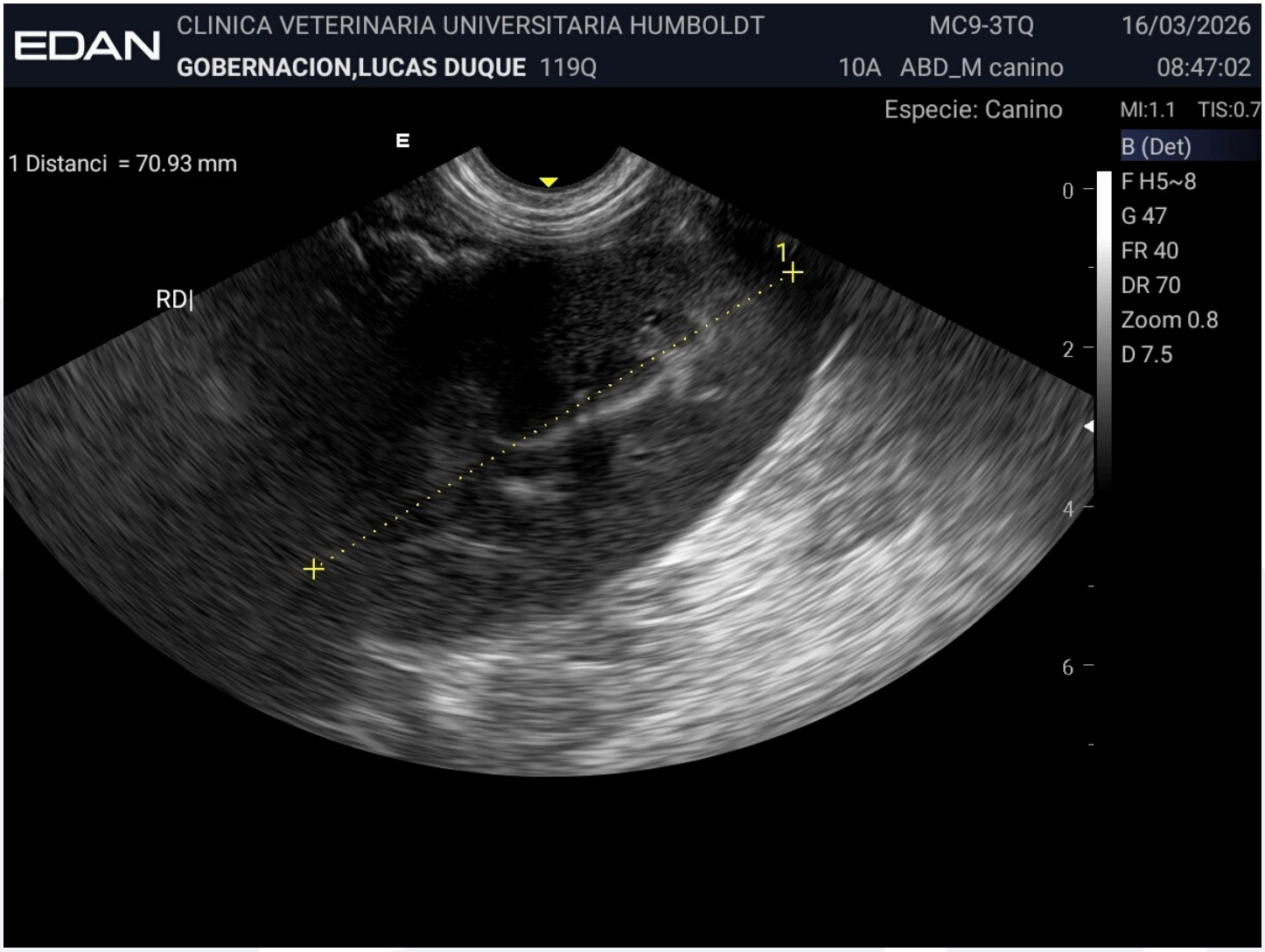

EDAN
CLINICA VETERINARIA UNIVERSITARIA HUMBOLDT
MC9-3TQ
16/03/2026
GOBERNACION,LUCAS DUQUE 119Q
10A ABD_M canino
08:47:53
Especie: Canino
MI:1.0 TIS:0.9
B (Det)
F H5~8
G 47
FR 54
DR 70
Zoom 0.8
D 5.0
1 Distanci = 7.59 mm
2 Distanci = 37.57 mm
LN MES
0
2
4


EDAN
CLINICA VETERINARIA UNIVERSITARIA HUMBOLDT
MC9-3TQ
16/03/2026
GOBERNACION,LUCAS DUQUE 119Q
10A ABD_M canino
08:56:47
Especie: Canino
MI:1.0 TIS:0.8
B (Det)
F H5~8
G 47
FR 51
DR 70
Zoom 0.8
D 5.5
E
EPIDIDIMO
0
2
4

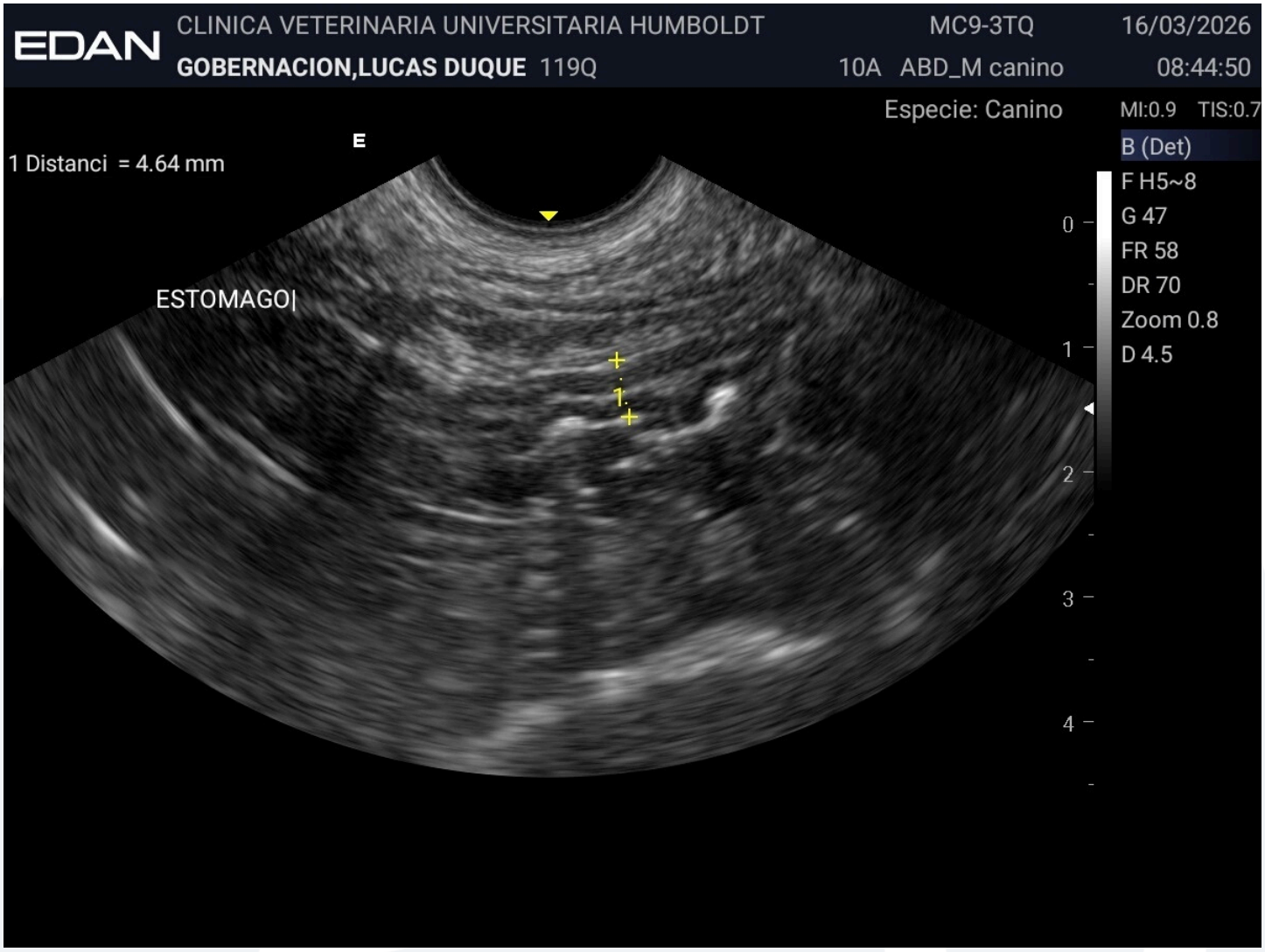

EDAN
CLINICA VETERINARIA UNIVERSITARIA HUMBOLDT
MC9-3TQ
16/03/2026
GOBERNACION,LUCAS DUQUE 119Q
10A ABD_M canino
08:48:44
Especie: Canino
MI:1.0 TIS:0.9
B (Det)
F H5~8
G 47
FR 54
DR 70
Zoom 0.8
D 5.0
E
LNN ILEOCECAL
0
2
4

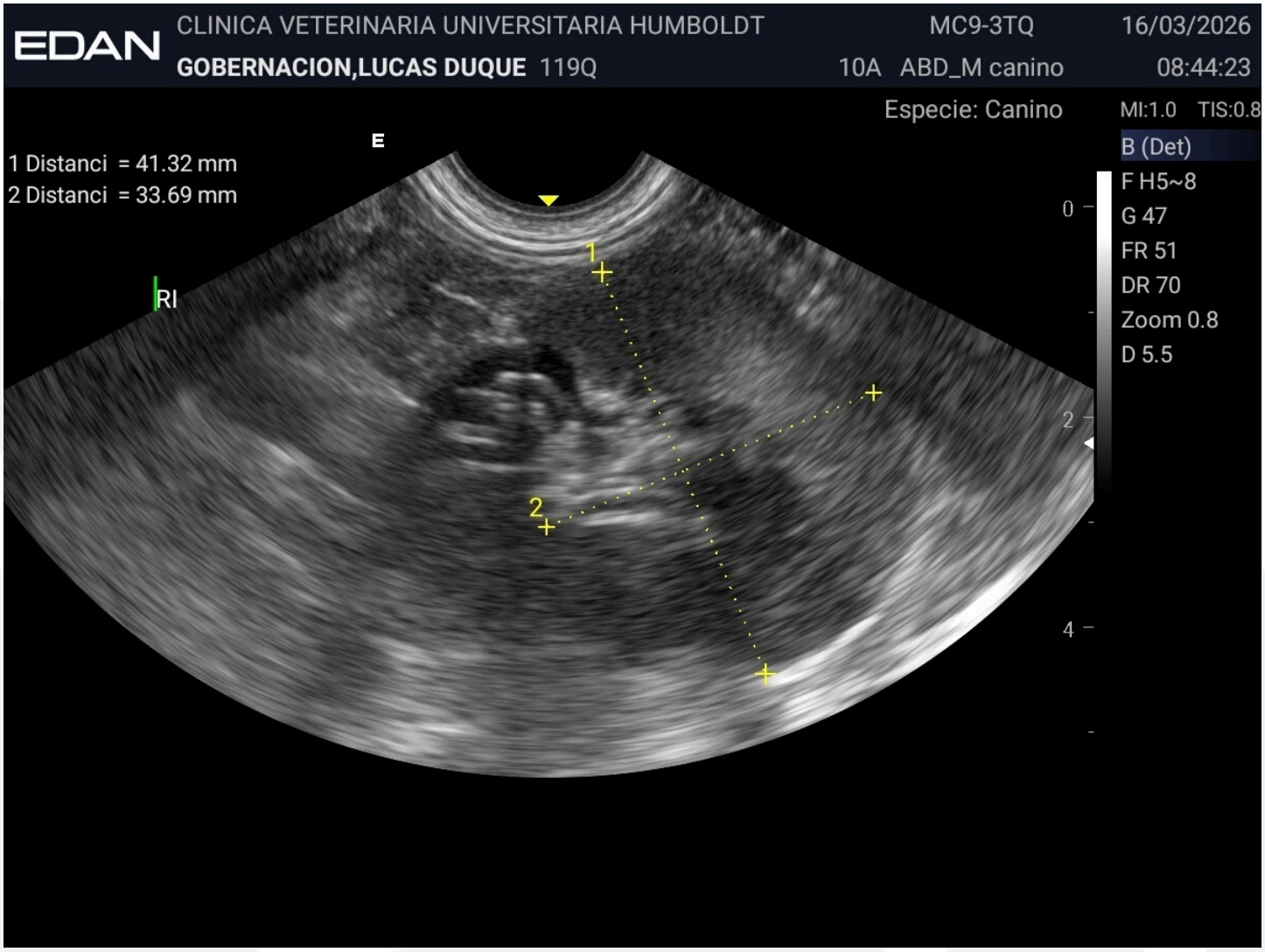

EDAN
CLINICA VETERINARIA UNIVERSITARIA HUMBOLDT
MC9-3TQ
16/03/2026
GOBERNACION,LUCAS DUQUE 119Q
10A ABD_M canino
08:34:47
Especie: Canino
MI:1.0 TIS:0.6
B (Det)
F H5~8
G 47
FR 48
DR 70
Zoom 0.8
D 8.0
E
VEJIGA
0
2
4
6
8

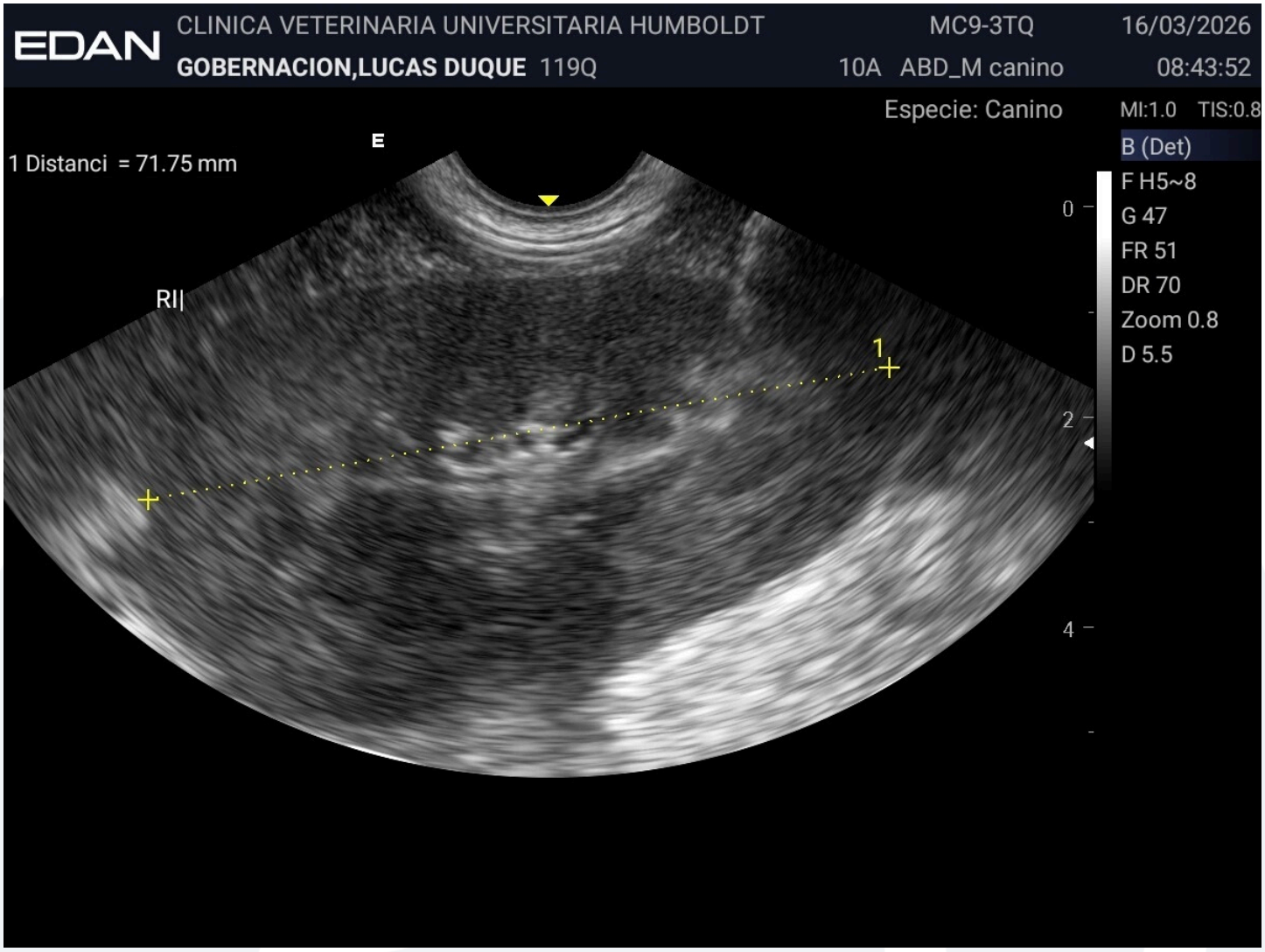

EDAN
CLINICA VETERINARIA UNIVERSITARIA HUMBOLDT
MC9-3TQ
16/03/2026
GOBERNACION,LUCAS DUQUE 119Q
10A ABD_M canino
08:47:28
Especie: Canino
MI:1.1 TIS:0.7
B (Det)
F H5~8
G 47
FR 40
DR 70
Zoom 0.8
D 7.5
1 Distanci = 43.69 mm
2 Distanci = 45.76 mm
RD
E
1
2
0
2
4
6

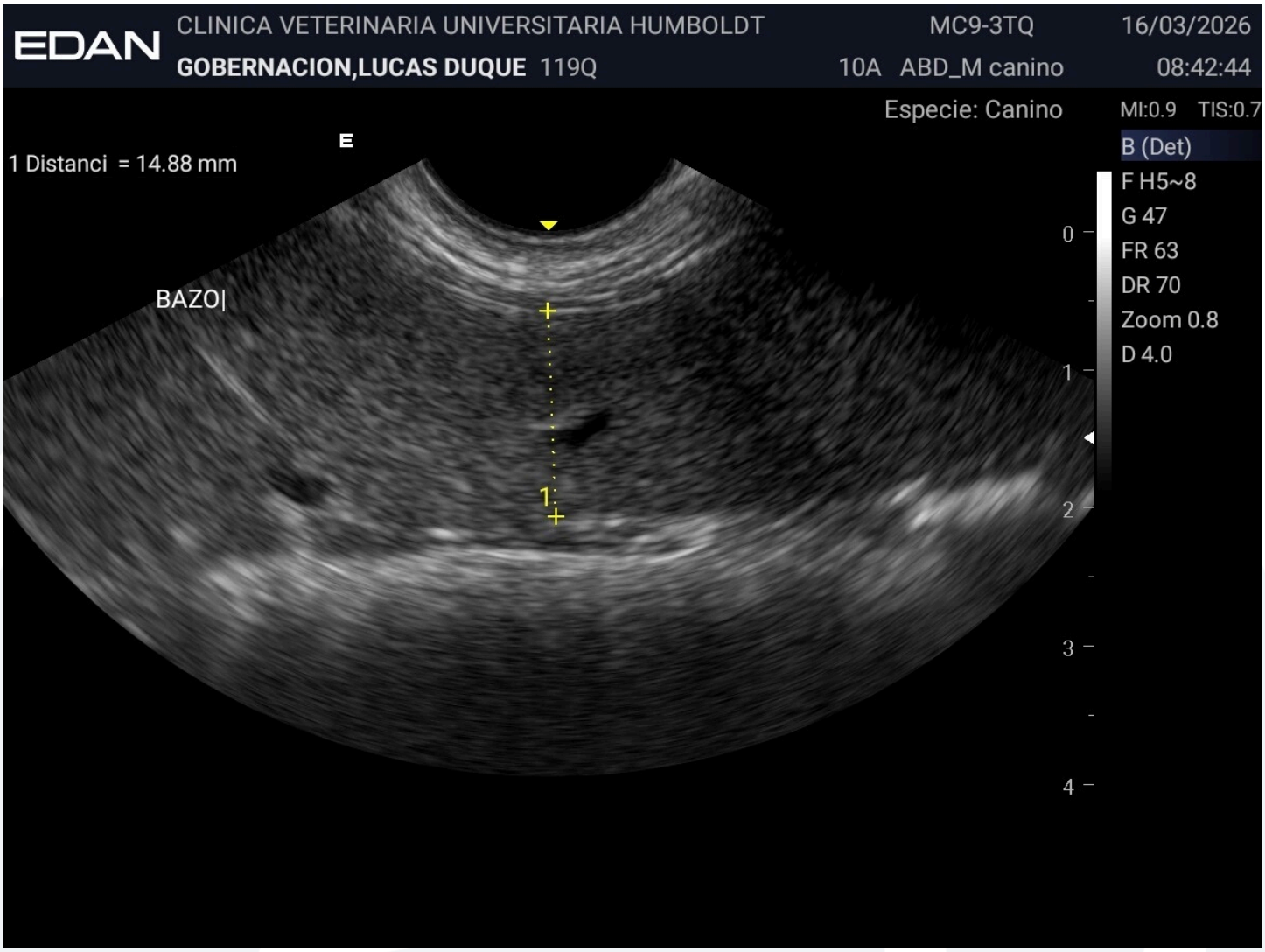

EDAN
CLINICA VETERINARIA UNIVERSITARIA HUMBOLDT
MC9-3TQ
16/03/2026
GOBERNACION,LUCAS DUQUE 119Q
10A ABD_M canino
08:47:02
Especie: Canino
MI:1.1 TIS:0.7
B (Det)
F H5~8
G 47
FR 40
DR 70
Zoom 0.8
D 7.5
1 Distanci = 70.93 mm
RD
E
1
0
2
4
6

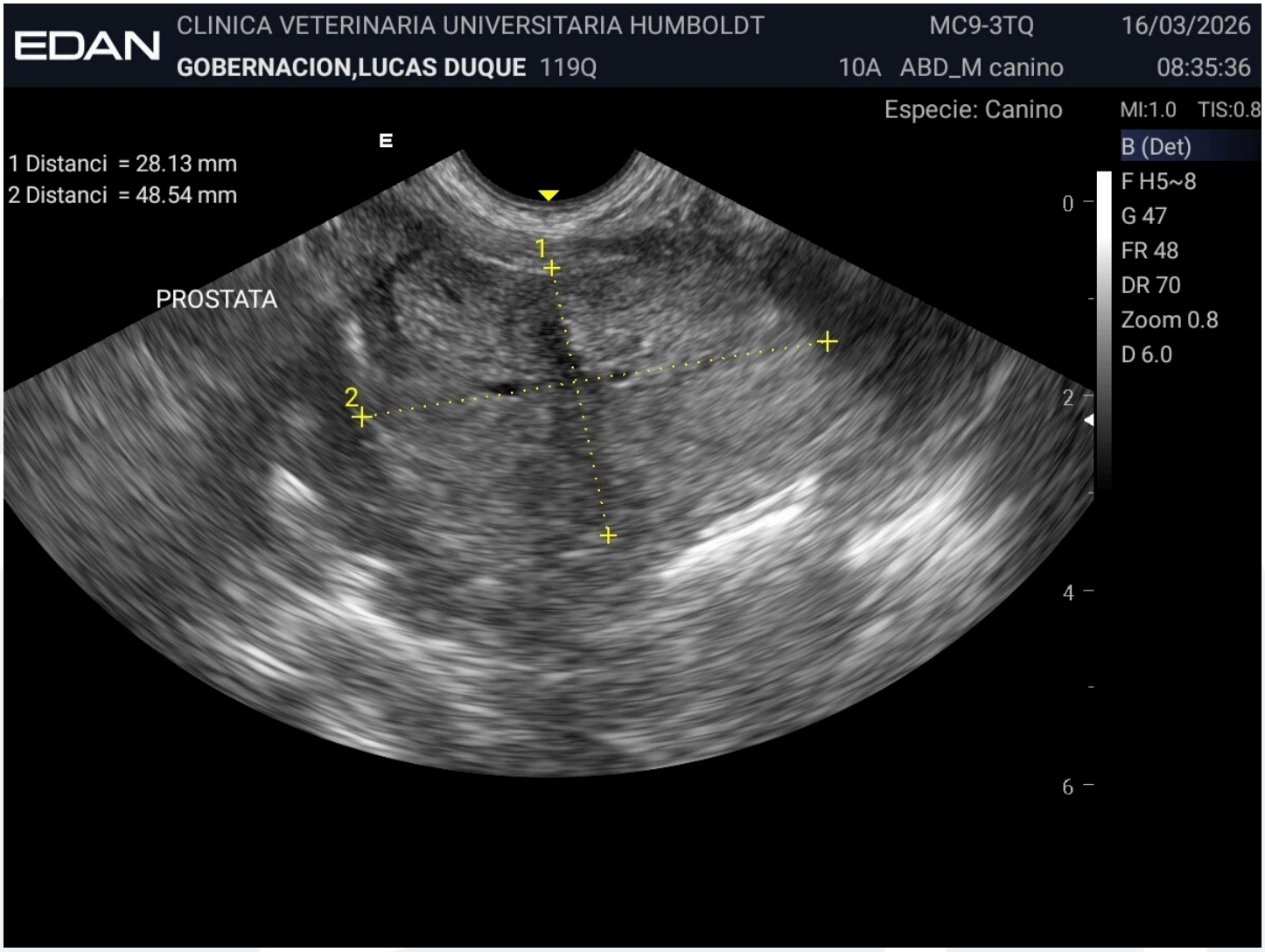

EDAN
CLINICA VETERINARIA UNIVERSITARIA HUMBOLDT
MC9-3TQ
16/03/2026
GOBERNACION,LUCAS DUQUE 119Q
10A ABD_M canino
08:45:44
Especie: Canino
MI:1.1 TIS:0.7
B (Det)
F H5~8
G 47
FR 40
DR 70
Zoom 0.8
D 7.5
E
HIGADO
0
2
4
6

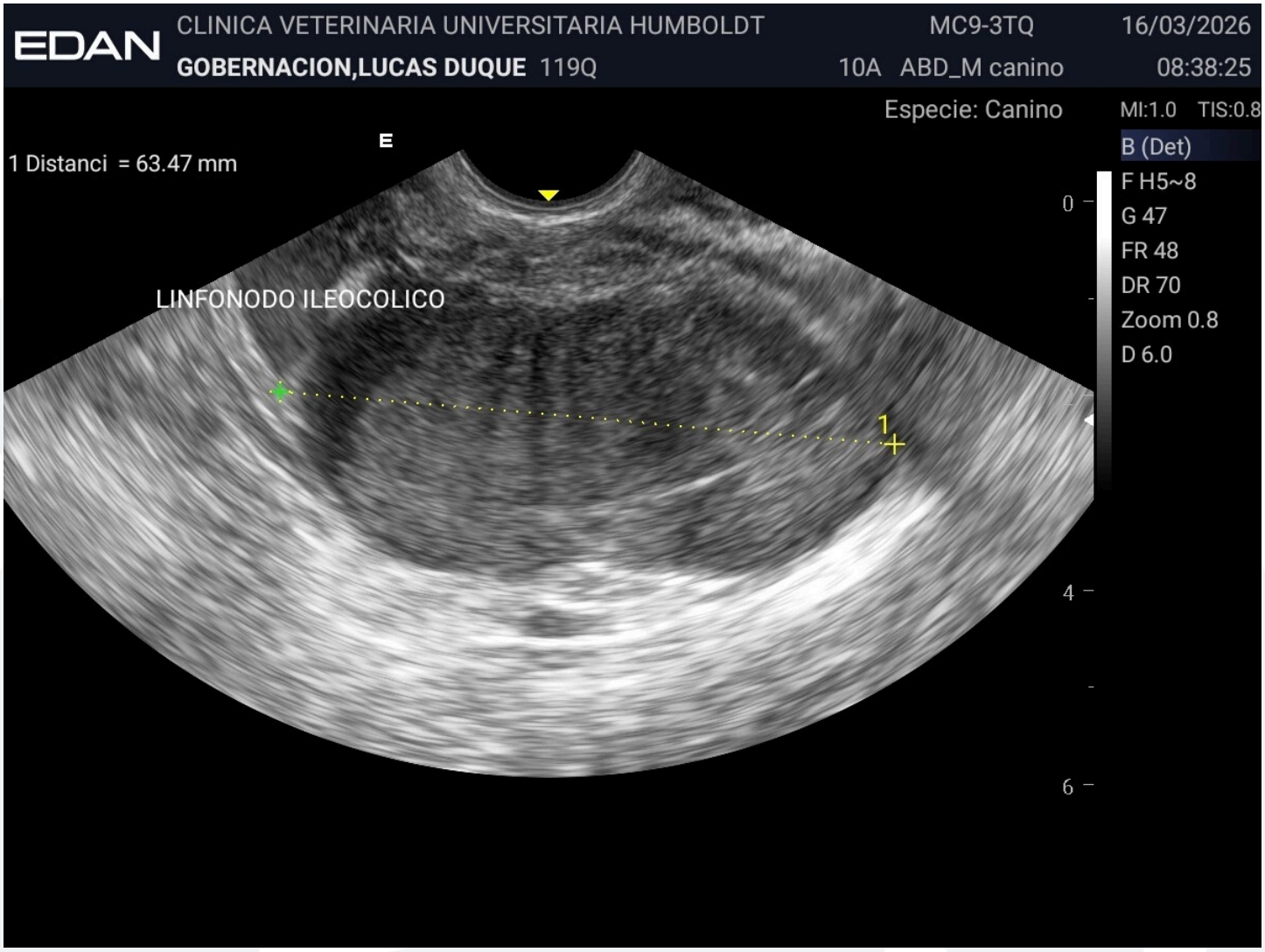

EDAN
CLINICA VETERINARIA UNIVERSITARIA HUMBOLDT
MC9-3TQ
16/03/2026
GOBERNACION,LUCAS DUQUE 119Q
10A ABD_M canino
08:44:50
Especie: Canino
MI:0.9 TIS:0.7
B (Det)
F H5~8
G 47
FR 58
DR 70
Zoom 0.8
D 4.5
1 Distanci = 4.64 mm
E
ESTOMAGO
0
1
2
3
4

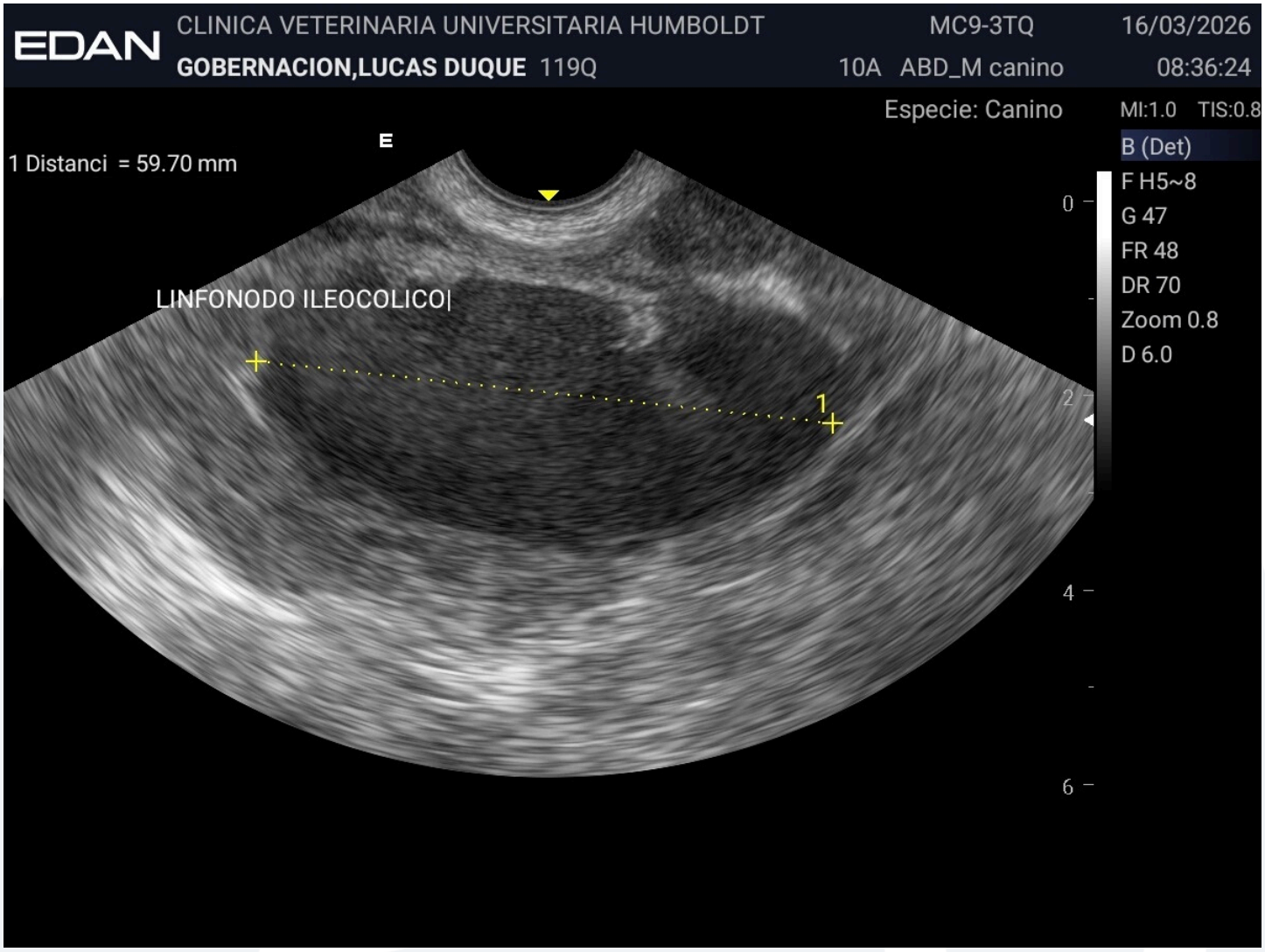

EDAN
CLINICA VETERINARIA UNIVERSITARIA HUMBOLDT
MC9-3TQ
16/03/2026
GOBERNACION,LUCAS DUQUE 119Q
10A ABD_M canino
08:44:23
Especie: Canino
MI:1.0 TIS:0.8
B (Det)
F H5~8
G 47
FR 51
DR 70
Zoom 0.8
D 5.5
1 Distanci = 41.32 mm
2 Distanci = 33.69 mm
E
RI
1
2
0
2
4


EDAN
CLINICA VETERINARIA UNIVERSITARIA HUMBOLDT
MC9-3TQ
16/03/2026
GOBERNACION,LUCAS DUQUE 119Q
10A ABD_M canino
08:43:52
Especie: Canino
MI:1.0 TIS:0.8
B (Det)
F H5~8
G 47
FR 51
DR 70
Zoom 0.8
D 5.5
1 Distanci = 71.75 mm
E
RI
1
0
2
4


EDAN
CLINICA VETERINARIA UNIVERSITARIA HUMBOLDT
MC9-3TQ
16/03/2026
GOBERNACION,LUCAS DUQUE 119Q
10A ABD_M canino
08:42:44
Especie: Canino
MI:0.9 TIS:0.7
1 Distanci = 14.88 mm
E
BAZO
B (Det)
F H5~8
G 47
FR 63
DR 70
Zoom 0.8
D 4.0
0
1
2
3
4


EDAN
CLINICA VETERINARIA UNIVERSITARIA HUMBOLDT
MC9-3TQ
16/03/2026
GOBERNACION,LUCAS DUQUE 119Q
10A ABD_M canino
08:35:36
Especie: Canino
MI:1.0 TIS:0.8
B (Det)
F H5~8
G 47
FR 48
DR 70
Zoom 0.8
D 6.0
1 Distanci = 28.13 mm
2 Distanci = 48.54 mm
PROSTATA
0
2
4
6


EDAN
CLINICA VETERINARIA UNIVERSITARIA HUMBOLDT
MC9-3TQ
16/03/2026
GOBERNACION,LUCAS DUQUE 119Q
10A ABD_M canino
08:38:25
Especie: Canino
MI:1.0 TIS:0.8
B (Det)
F H5~8
G 47
FR 48
DR 70
Zoom 0.8
D 6.0
1 Distanci = 63.47 mm
LINFONODO ILEOCOLICO
0
4
6



Informe:

Comentario:

Retroperitoneo: El retroperitoneo pudo ser adecuadamente estudiado; se evidencia linfadenopatia local (iliacos externos,cecales,iliacos internos con aumento de tamaño) de aspecto anecoico y ligeramente heterógeneos;no se evidencian otras masas ocupantes de espacio patológicas.

Hígado: Forma y tamaño normales, límites bien definidos.

Párenquima homogéneo sin evidencia de lesiones focales expansivas, ecogenicidad normal.

Vesícula biliar/ vías biliares :Tamaño normal, calibre conservado, sin evidencia de engrosamientos inflamatorios de la pared, cálculos o formación de barro biliar.

Tracto gastrointestinal: El espesor de la pared del estómago, que se encuentra dentro del rango normal.

No hay indicios de engrosamiento focal de la pared del estómago/ intestino delgado y colon.

Peristaltismo normal.

Pancreas : Parénquima homogéneo sin evidencia de lesiones focales ni inflamación. Se visualiza rama derecha , cuerpo rama izquierda y ducto y se encuentran con diametro dentro del rango normal.

Riñones : Ambos riñones son adecuadamente visibles, con movilidad respiratoria normal y con un eje longitudinal dentro del rango normal. Riñon derecho 7cm,riñon izquierdo 7.1cm.

El parénquima es homogéneo bilateralmente y de ancho normal.

La relación corteza/médula es adecuada . No hay evidencia de cálculos, estasis urinaria o lesiones expansivas patológicas.

Bazo: El bazo es homogéneo y de tamaño normal de acuerdo con la edad del paciente No hay evidencia de lesiones focales.

Cavidad abdominal: Sin evidencia de líquido libre (ascitis).A nivel de la región paraprepucial bilateral se identifican estructuras ovaladas de contornos relativamente definidos, de ecogenicidad predominantemente anecoica a heterogénea, con medidas aproximadas de 6.4 cm y 6 cm, respectivamente.Se identifican linfonodos ubicados dorsal a la vejiga urinaria y a nivel de los linfonodos ilíacos externos, los cuales presentan aumento de tamaño y ecogenicidad ligeramente heterogénea con áreas hipoecoicas.

Vejiga: La pared es lisa y de espesor normal. No hay evidencia de cálculos, divertículos o ureterocele.

Próstata : Se observa hiperecogenica,con focos anecoicos distribuidos por su parenquima.No hay evidencia alguna de lesiones focales ocupantes de espacio o calcificaciones.

Testiculos:A nivel testicular se evidencian estructuras de arquitectura marcadamente alterada, con predominio de áreas anecoicas y heterogéneas, compatibles con zonas de necrosis y degeneración tisular.No se logra diferenciar adecuadamente la arquitectura normal del parénquima testicular ni el rafe medio, probablemente debido a distorsión estructural secundaria a proceso expansivo testicular avanzado.El epidídimo se observa engrosado y de ecogenicidad aumentada, hallazgo sugestivo de proceso inflamatorio o reactivo asociado.

Conclusiones

Hallazgos ecografícos en testiculos compatibles con proceso neoproliferativo se recomienda confirmar con histopatologia

Linfadenopatia reactiva (linfonodos iliacos externos,internos,cecolicos) relacionar con proceso inflamatorio y/o proceso neoproliferativo.

Hallazgos ecgraficos en prostata sugerentes de hiperplasia prostatica benigna

Nota:Relacionar los hallazgos con la clinica del paciente.

Interpretado por

Cristian Caicedo Q

MVZ TP: 31899

Posgrado en ecografia UNICEN 2023

Fecha: 2026-03-09 16:21:35

Motivo de consulta *Examén hemograma # 829*

Reporte Clínico General

Esterilizado	No

Jesica Natalia Graciano Márquez

Firma del Veterinario

Resultado Cuadro Hemático

Fecha: 2026-03-09 16:21:35

Características	Limite Inferior	Limite Superior	Resultado
Eritrocitos	5.1	8.5	4.67*
Hemoglobina	12	18	12.7
CHCM	300	380	412*
HCM	20	27	27.3*
VCM	60	76	66.3
Hematocrito	32.5	58	30.9*
Recuento Total Leucocitos	6	17	10.84
PDW	12	17.5	15.1
PCT	0.9	5.2	4.03
Plcr	0.115	148	0.389
RDWSD	29.1	46.3	35.8
RDWCV	10.8	17.2	13.8*
Plaquetas	170	500	365
Hemoparasitos	-	-	*

	Limite Inferior (Valor Absoluto)	Limite Superior (Valor Absoluto)		Valor Absoluto
Neutrofilos Segmentados	(3.2)	(13.3)	72.2	7.82648
Linfocitos	(0.8)	(5.3)	21.8	2.36312
Monocitos	(0)	(1.5)	6	0.6504

Recuento Manual

Características	Limite Inferior	Limite Superior	Resultado

Fecha: 2026-03-09 10:22:06

Motivo de consulta *TIene un tumor en el testiculo*

Reporte Clínico General

Esterilizado	No
Último Desparasitario Interno	Hace mas de 3 meses
Último Desparasitario Externo	No le hacemos
Última Vacuna	NO ESTA AL DIA
Anamnesis	Venimos de Barcelona, por parte de la alcaldia, tiene un tumor en los testiculos eso debe llevar por unos 5 o 6 meses, lleva arto tiempo y lleva una alergia hacecomo un años, se le ha gastado platica, casi por lo regular se le da ringo, de cierto tiempo para aca le ha creciendo mucho, come bien y come lo que se le de, alla comienza la gente que no le da, muy poquito, orina normal y el popo tambien es normal.

FORMULA:

Producto	Cantidad	Observaciones
ORDEN PARA EXAMENES	1	Realizar radiografia torácica con proyecciones ventrodorsal y lateral izquierda/derecha.
ORDEN PARA EXAMENES	1	Realizar ecografia abdominal completa con enfasis en sistema linfoide. Tumor testicular de gran tamaño.

Paciente con tumor testicular de gran tamaño, se espera la realizacion de los examenes.

Julian Ordoñez
T.P. 36374
Firma del Veterinario

Fecha: 2026-03-09 10:09:49

Nota de Evolución

DATOS PROPIETARIO

NOMBRE: MIGUEL ANGEL DUQUE MEJIA

CC: 1411756

TEL: 3117104674 (NO TIENE WHATSAPP)

CORREO: NO

DIR: B PLAYA RICA

BARCELONA QUINDIO